



Jannatul Nila ▶ Let's Help A Patient (M.F)

March 3, 2020 · 🌐

...

#নীলা আক্তার চাঁদনী মানবতার এক দৃষ্টান্ত সৃষ্টিকারী হার না মানা সৈনিক.. যে তার শিক্ষাজীবনে সমাজের প্রতিম শিক্ষার্থীদের দায়িত্ব নিয়েছিল আলো ফুলের কো-অর্ডিনেটর হিসেবে। সমাজে শিক্ষার আলো ছড়াতে অবদান রেখেছিল... সমাজের অর্থাভাবে রোগাক্রান্ত রোগীর চিকিৎসার জন্য মানুষের কাছে ঘুরে টাকা সংগ্রহ করে দিত কিন্তু আমরা কিংবা সে কখনো ভাবিনি যে মানুষটি সমাজের সেবায় টাকা সংগ্রহ করত। আজ সে টাকার জন্য সাহায্য চাইবে... হে আজ আমাদের বোন তার কোলারেরউরাল ক্যান্সারে আক্রান্ত মা কে সুস্থ করে তুলতে আমাদের কাছে সাহায্য চাচ্ছে... আসুন না একজন মায়ের চিকিৎসার জন্য সাহায্যের হাত প্রশস্ত করি....

নীলার আশ্রু প্রসংগে কিছু কথা, আশা করি সবাই মনোযোগ সহকারে পড়বেন।

ইতিমধ্যেই আপনারা অনেকেই জেনে গেছেন নীলার মায়ের কথা। বিগত প্রায় ৪ বছর থেকে উনি মরণব্যাধি ক্যান্সার রোগে আক্রান্ত। উনার এই দীর্ঘ সময়ের ব্যয়বহুল চিকিৎসার খরচ বহন করতে করতে এখন নীলার পরিবার প্রায় নিঃস্ব! তাই সে আমাদের সবার কাছে সহযোগিতা কামনা করেছেন। আশার বানী এই যে আর ২-৩ সাইকেল কেমোথেরাপি এবং একটি অপারেশন এর মাধ্যমে নীলার আশ্রু পুরোপুরি সুস্থ হয়ে যাওয়ার অনেক সম্ভাবনা রয়েছে যাতে প্রায় ৬-৭ লক্ষ টাকার প্রয়োজন। কিন্তু এই চিকিৎসা খরচ জোগাড় করার মতো নীলার পরিবারের এখন আর কোন অবস্থা নেই।



You and Saiful Bablu



Jannatul Nila ▶ Let's Help A Patient (M.F)

March 3, 2020 · 🌐

...

সবাই আমার সালাম নিবেন, আমি এক অসহায় মা এর সন্তান। আমার মা গত চার বছর এর বেশী সময় ধরে দুরারোগ্য রোগ কেনসার এ ভুগছেন। আমরা তার চিকিৎসা করতে গিয়ে আজ নিঃস্ব। গত দুই মাস আগে ভারতে তার রেডিয়েশন কেমো থেরাপি দিয়ে আনা হয়েছে, এখন তার অপারেশন করা দরকার না হয় কেনসার শরীর এ ছড়িয়ে পরবে, তার রেডিয়েশন দিয়ে টিউমার নিচের দিকে আনা হয়েছে, এত কস্ট হচ্ছে রেডিয়েশন এর পরে এত রক্ত বের হচ্ছে তা দেখে সন্তান হয়ে আর পারলাম না, আপনারা আগে আমার মা এর জন্য সাহায্য করেছেন, এই শেষ অপারেশন এ আমায় সাহায্য করুন। আমরা সত্যি নিরুপায়, মা আমার এই অপারেশন হলে ইনশাআল্লাহ সুস্থ হবে। এই শেষ সুযোগ দিন আমায় দয়া করুন সবাই। 🙏🙏🙏🙏🙏 আমি সত্যি শেষ বার সবার সাহায্য চাচ্ছি, এটা অনেক বড় অপারেশন আমরা এত কস্ট করেছি এই অপারেশন এর জন্য, এটা না করলে শরীরে ছড়িয়ে পরবে, যতটুকু সম্ভব সবাই একটু চেষ্টা করুন 🙏🙏🙏 বিকাশ 0167 5362210 personal...

😞 MD Taslim Uddin, Mainul Abedin Fahim and 2 others

👍 Like

💬 Comment

➦ Share



Jannatul Nila ▶ Let's Help A Patient (M.F)

March 3, 2020 · 🌐

...

#নীলা_আক্তার_চাঁদনী মানবতার এক দৃষ্টান্ত সৃষ্টিকারী হার না মানা সৈনিক..
যে তার শিক্ষাজীবনে সমাজের এতিম শিক্ষার্থীদের দায়িত্ব নিয়েছিল আলো
স্কুলের কো-অর্ডিনেটর হিসেবে। সমাজে শিক্ষার আলো ছড়াতে অবদান
রেখেছিল...

সমাজের অর্থাভাবে রোগাক্রান্ত রোগীর চিকিৎসার জন্য মানুষের কাছে ঘুরে
টাকা সংগ্রহ করে দিত কিন্তু আমরা কিংবা সে কখনো ভাবিনি যে মানুষটি
সমাজের সেবায় টাকা সংগ্রহ করত: আজ সে টাকার জন্য সাহায্য চাইবে...
হে আজ আমাদের বোন তার কোলারেরটরাল ক্যান্সারে আক্রান্ত মা কে সুস্থ
করে তুলতে আম... See more



You and Saiful Bablu



Like



Comment



Share



Jannatul Nila ▶ Let's Help A Patient (M.F)

March 11, 2020 · 🌐



Alhamdulillah, janina doner ka but siful vai ar jonno aj ammur jonno akta valo fund pailam Alhamdulillah, allah valo koruk sobar dua kori amr ma ar jonno atho support vabtao parchi na! Vaira sobai onak support dicchay Alhamdulillah!!! Insallah one-day i will be doner in this Group



You, Saiful Bablu, Md Tanvirul Islam and 8 others 3 Comments



Like



Comment



Share





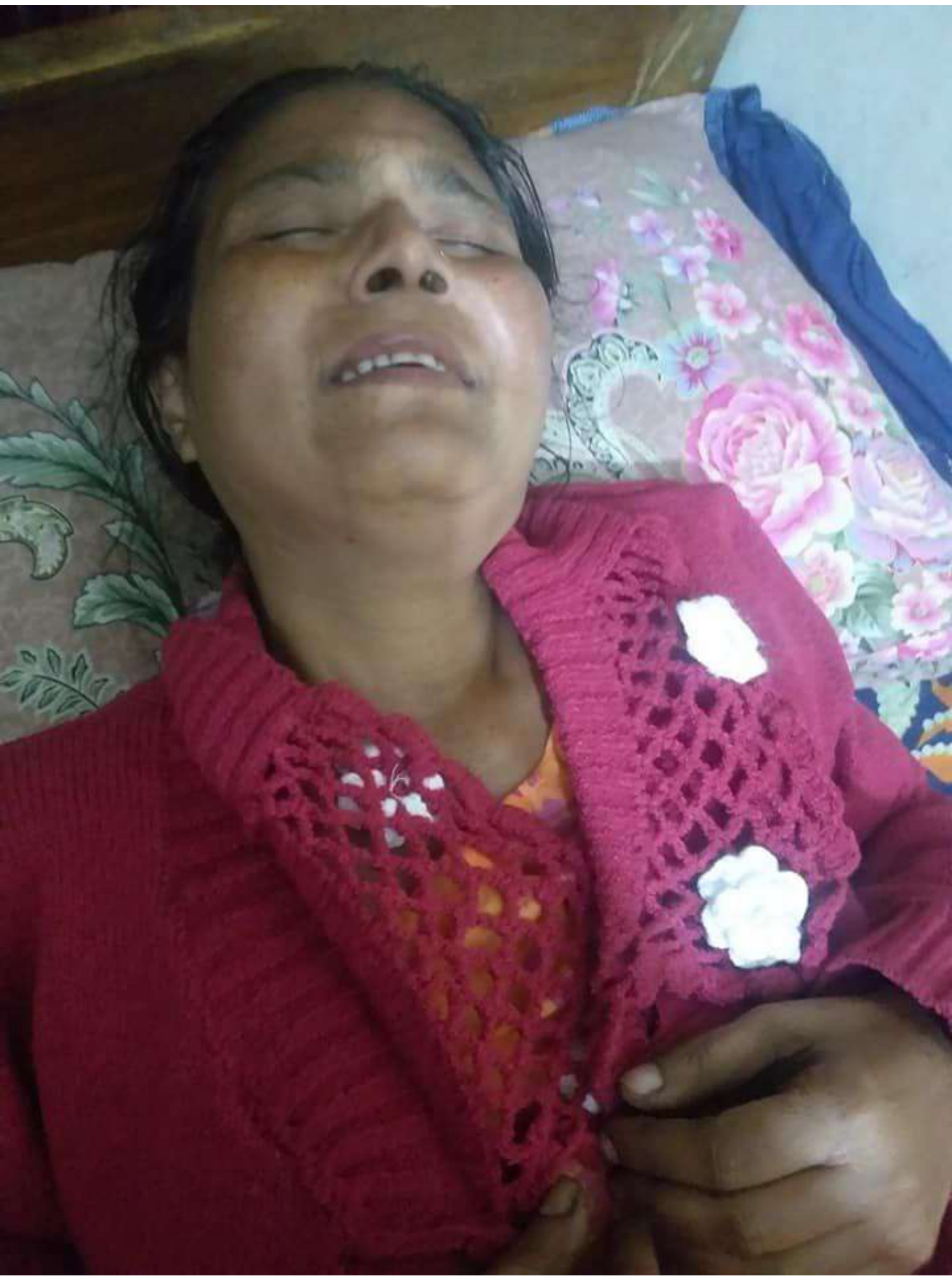

পঞ্চজন্ম ডায়াগনস্টিক

Summary (Hx, PEx, Investigations and Hospital course)

Mrs. Nipa Banerjee, 38 years old housewife, living from Sripad got admitted to the Obstetric Surgery Department from Home of the Mother & the Complaints of -

- pain in the perineal region
- Not bleeding

On Examination - On admission is mildly anemic, P.E. Examination - reveals no abnormality

On MPE - On transperineal transillumination grade 2 varicose veins and varicose veins is present at distal rectum, 1 cm from anal verge, from behind in consistency, lateral. Distal rectum - normal

On - Rectal exam of the rectum is hard and hard (distended) up to 10 cm

She had Hb 11.0 due to Anemia (Hb 11.0, 10.0)
Hb 11.0 before MPE (Hb 11.0) (Hb 11.0) (Hb 11.0)
C.T. (C.T. 11.0) at 17.01.12

Investigation -

- CEA - 0.14 ng/ml
- CT scan - Distal rectum (distended) part of rectum with distal

Summary
- All these findings - from case of the patient, per-operative
H.P.T. at 11.0

- Hemoglobin 11.0 - Hb - 11.0 (Hb 11.0, 10.0) (Hb 11.0, 10.0)
- Hemoglobin 11.0 - Hb - 11.0 (Hb 11.0, 10.0) (Hb 11.0, 10.0)

- Hemoglobin 11.0 - Hb - 11.0 (Hb 11.0, 10.0) (Hb 11.0, 10.0)

- Hemoglobin 11.0 - Hb - 11.0 (Hb 11.0, 10.0) (Hb 11.0, 10.0)

Other reports are supplied to the patient

Medications received during hospital course and / Operation note

Op - from rectal varicose
Anesthesia - SPAD

Op - 17.01.12
An - 17.01.12

Treatment advised at discharge

- Diet - Normal
- Tab - Ferrous Sulfate 300mg after
- Tab - Tryptin 1mg / 10mg 2x2x2 after
- Cap - Tryptin 1mg 2x2x2 after
- Tab - Aspirin 75mg 2x2x2 after
- Tab - Tryptin 1mg 2x2x2 after
- Tab - Mefenamic 500mg 2x2x2 after

We Please preserve this certificate with care for future reference. This is necessary for your future treatment here in this hospital or other medical centers.

Phone: 2471-11000, Fax: 2471-11000
Email: panchajanya@panchajanya.com



পপুলার ডায়াগনস্টিক সেন্টার লিঃ
POPULAR DIAGNOSTIC CENTRE LTD.
House # 16, Road # 2, Dhanmoodi R/A, Dhaka-1205
HOTLINE : 09613 787801, E-mail : info@popularDiagnostic.com, Web : www.popularDiagnostic.com

LABORATORY SERVICES

Mrs. Nipa
100487896
40 Yrs/Female
INDRANIL KHAN, MBBS, MD

Lab No: 1088150
Sample Date: 08/02/2020 11:59AM
Receiving Date: 08/02/2020 12:46PM
Report Date: 08/02/2020 2:17PM
Report Status: Final



Result Unit Reference Range

BIOCHEMISTRY

Sample: Serum

0.90 mg/dL

Adults
Males : 0.70 - 1.20
Females : 0.50 - 0.90
Children
Neonates : 0.24 - 0.85
2 - 12 M : 0.17 - 0.42
1 - < 3 y : 0.24 - 0.41
3 - < 5 y : 0.31 - 0.47
5 - < 7 y : 0.32 - 0.59
7 - < 9 y : 0.40 - 0.60
9 - < 11 y : 0.39 - 0.73
11 - < 13 y : 0.53 - 0.79
13 - < 15 y : 0.57 - 0.87

Sample: Serum

Liver Function Tests
Bilirubin (Total)

0.40 mg/dL

Adults : Up to 1.20
Neonates:
24 hours : Up to 8.00
48 hours : Up to 13.00
Children : Up to 1.00
(>1 month)
Male : Up to 41
Female : Up to 33
Adult Males: 40 - 130
Adult Female: 35 - 105
Children:
Age group: :Males :Females
0 - 14 days :83-248 :83-248
15d-<1 yr. :122-469 :122-469
1<10 yrs. :142-335 :142-335
10-<13 yrs.:129-417 :129-417
13-<15 yrs.:116-468 :57-254
15-<17 yrs.:82-331 :50-117

ALT (SGPT)

15 U/L

Alkaline phosphatase

↑ 176 U/L

28.00 mg/dL

16.60 - 48.50

Urea

Md. Mashuduzzaman
B.Sc. (Hon's.), M.Sc. (Biochemistry & Molecular
Biology), RU
Sr. Biochemist, Popular Diagnostic Centre Ltd.

Printed at 10/02/2020 18:08

Page: 2 Of 3

Printed By: RASHID.M

By: Mr. RAYHAN KABIR



Bangabandhu Sheikh Mujib Medical University

Shahbag, Dhaka-1000, Bangladesh.

BSMMU HOSPITAL

DISCHARGE SUMMARY

Department	Colonel
Unit	Pat
Ward	G/A
Bed	FNP-46

Name: Mrs. Nipa Hossain Age: 38yrs Sex: F PIN: 215/1

Mailing Address: Sylhet - Raygon, Ma. Rashed Hossain

Mobile No: 01726411705

Unit Head: Prof. Shahadat Hossain

Date of Admission: 04.02.15

Date of Discharge: 25.02.15

Principal Diagnosis: OCA Return involving post vaginal wall
2 Mo. Postmenopausal

Other Diagnoses:

Procedure(s) / Operation Performed: Biopsy from rectal mucosa
HNP - partly differentiated carcinoma
[14.02.15]

☒ Discharged to home ☐ Referred to other department ☐ Referred to other hospital

Prof. Shahadat Hossain
FRCGS (Gastroenterology)
FRCGS (Colon & Rectal Surgery)
FRCGS (Surgical Oncology)

Medical Officer in Charge
Colon & Rectal Dept. of Surgery
BSMMU, Dhaka



পপুলার ডায়াগনস্টিক সেন্টার লিমিটেড
POPULAR DIAGNOSTIC CENTRE LTD.

Phaka-1203
populardiagcenter.com

Instructions

- নির্দিষ্ট বই আনা।
- সিস্টেম যুক্ত আনা।
- রোগ/অসুখের নাম ও চিকিৎসকের নির্দেশনা
সহস্বাক্ষর করা।



11:30 PM
20/10/2024

PHAKA-1203

Follow-up / Future plan

According reply of Oncology referral

- CT - 3 cycle & X-Gel / FOLFOX / but patient
refused due to financial limitations, so we
plan CT & Mayo regimen (5 fu & leucovorin)

- ওষুধের ওয়ালার প্রস্তুতি

C-Hack, G31 - no more chemotherapy,

- পরামর্শদাতার ওয়ালার ওয়ালার ওয়ালার
(নথী করা)

Dr. [Signature]

Enrolled

Dr. [Signature]

This Certificate is
valid for medical centers.

N.B. Please preserve this certificate
necessary for your future treatment here is my

Phone: 021-11005671 & 11-881-11005
E-mail: populardiagcenter@yahoo.com
www.populardiagcenter.com

পপুলার ডায়াগনস্টিক সেন্টার লিঃ
POPULAR DIAGNOSTIC CENTRE

Investigations

1. Histopathology Report (24.05.16) →
Adenocarcinoma, well differentiated.

2. Biochemical Report (24.05.16) →

$\text{Na}^+ \rightarrow 135.0 \text{ mmol/L}$

$\text{K}^+ \rightarrow 3.39 \text{ mmol/L}$

$\text{Cl}^- \rightarrow 104.8 \text{ mmol/L}$

3. Hematology Report (29.05.16) →

Hb% $\rightarrow 14.6 \text{ g/dL}$

4. Urine examination report (21.04.16) →

Epithelial cells $\rightarrow 2-5/\text{HPF}$

Pus cells $\rightarrow 5-6/\text{HPF}$

RBC $\rightarrow \text{Nil}$

5. USG of lower abdomen (21.04.2016) →
Bulky Uterus with Fibroids.

6. ECG Report (22.05.2016) →
Within normal limits.

7. Biochemical Report (22.09.2016) →

S-Creatinine $\rightarrow 0.75 \text{ mg/dL}$

S-Bilirubin $\rightarrow 0.43 \text{ mg/dL}$

SGPT $\rightarrow 69 \text{ U/L}$

Patient Features

This female patient of 38 years
was admitted in this hospital with the
complaints of recurrent passage of
blood through rectum for 2 months.

O/I/E:

Pulse $\rightarrow 66/\text{min}$

BP $\rightarrow 110/80 \text{ mmHg}$

Temp $\rightarrow 98.6^\circ\text{F}$

Anaemia $\rightarrow$ Present

Jaundice $\rightarrow$ Absent

Edema $\rightarrow$ Absent

Dehydration $\rightarrow$ Absent

O/I/E:

SGS Proctology →

Inspection $\rightarrow$ NAB

Palpation $\rightarrow$ Gas-filled
growth on the post-
wall of rectum.

Treatment / Operation / Confinement note during hospital stay

I/O operation $\rightarrow$ Co-rectum

I/O operation $\rightarrow$ EUA & Spinal

I/O surgeon $\rightarrow$ Prof. of Surgery Unit II

Procedure & findings →

Examination under anaesthesia

was done & biopsy taken from
lower rectum.

Assistant Registrar
Department of

RADIOLOGY SERVICES

MRD No. : 100487896
 Patient Name : Mrs. Nipa
 Referred By : INDRANIL KHAN, MBBS, MD
 Bill Date : 08/02/2020 12:48PM
 Report Date : 10/02/2020 7:06PM

RIS No. : 1088222
 Age/Gender : 40 Y/F
 Bed No/Ward : OPD
 Scan Date : 08/02/2020
 Report Status : Final

Spiral CT Scan of Whole Abdomen

Clinical Information: Abdominal pain with vomiting.

Findings:

- Status: Post-CT & RT and post-colectomy state of Ca-rectum.
- Appreciable concentric long segment irregular asymmetric wall thickening by soft tissue density mass lesion is noted in the recto-sigmoid region. After I/V contrast; mild heterogeneous enhancement of the mass lesion is noted with evidence of perilesional fat strandings. Involved segment measuring approximately about 5.0 cm in length with 2.5 cm in diameter. The mass is causing irregular luminal narrowing with abrupt transition to normal colon. No definite mesenteric lymphadenopathy is noted.
- Liver: Normal in size with smooth borders. The parenchymal attenuation values are within normal limit. No definite focal abnormalities are noted. Vascular structures are normal. No abnormal enhancement is seen.
- Biliary Tree: The intrahepatic biliary ducts are normal. The CBD is not dilated and its lumen appears clear.
- Gall Bladder: Normal in size with smooth margins. Wall is not thickened and regular. No intraluminal hyperdensities are noted.
- Pancreas: Normal size with normal parenchymal structure and attenuation values. No focal intrapancreatic changes are seen. The pancreatic duct is not dilated. The peripancreatic fat is normal.
- Spleen: Normal in size, shape, position and density with no focal lesion.
- Kidneys: Both kidneys are normal in size, shape and position. Prompt Nephrogram and normal pyelogram are seen in both kidneys. The renal parenchyma shows normal width. No gross renal parenchymal lesion is seen. Pelviccaliceal system of left kidney is mildly dilated. No calculus or mass lesion is seen. Urinary drainage tract is unobstructed.
- Adrenal Gland: The adrenal glands are unremarkable.
- Urinary Bladder: Regular in outline and of normal wall thickness. No intravesical abnormality is noted. Perivesical fat plane is well maintained.
- Uterus: The uterus is not visualized (Operated). No solid or cystic lesion is seen in both adnexal areas.
- No evidence of ascites or abdominal lymph nodes are noted.
- Abdominal vascular structures: Unremarkable.
- Colostomy is seen in situ. No evidence of any obstructive lesion is seen.

Impression:

- Status: Post-CT & RT and post-colectomy state of Ca-rectum follow-up CT scan shows: Remnant of the lesion with reduced vascularity as stated.
- Mild hydronephrosis (Lt).
- Post-hysterectomy state.

[Signature]

Prof. Dr. R. N. Sarker Robin
 MBBS(DMC), M.Phil, FCPS
 Expert in Interventional Radiology
 Professor, Radiology & Imaging
 Dhaka Medical College & Hospital





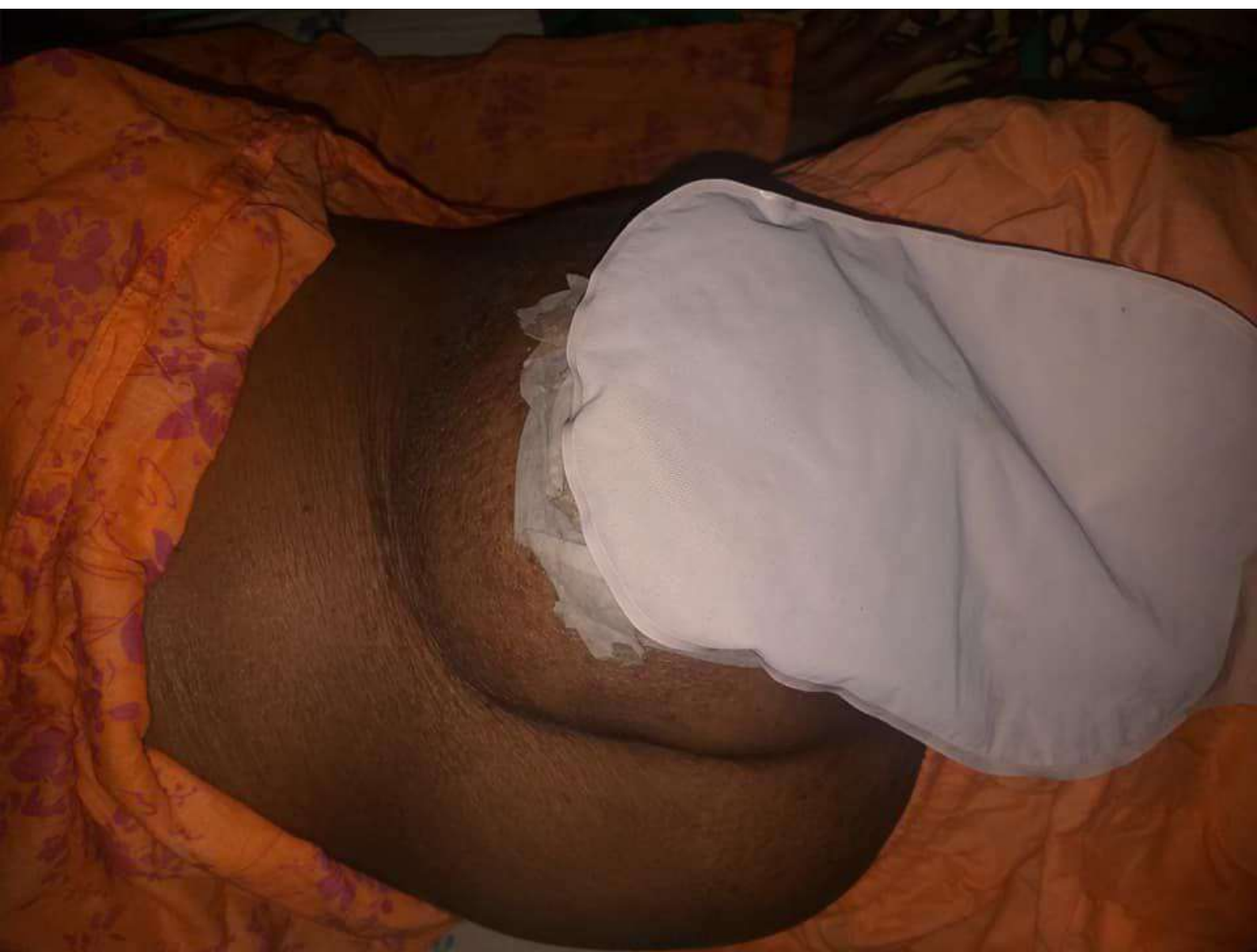

পপুলার ডায়াগনস্টিক সেন্টার লিঃ POPULAR DIAGNOSTIC CENTRE LTD.

House # 16, Road # 2, Dhanmondi R/A, Dhaka-1205
HOTLINE : 09613 787801, E-mail : info@populardiagnostic.com, Web : www.populardiagnostic.com

LABORATORY SERVICES

Patient Name	Ms. Nipa Begum H-22	Lab No	1091988
PHID	100640839	Sample Date	11/02/2020 12:36AM
Age/Gender	42 Yrs/Female	Receiving Date	11/02/2020 1:47AM
Referred By	POPULAR MEDICAL COLLEGE HOSPITAL	Report Date	11/02/2020 1:49AM
	10291	Report Status	Final

Test Name	Result	Unit	Reference Range
IMMUNOLOGY			
CA 125	32.40	U/mL	<=35.00
CEA	2.58	ng/mL	Less than 5.00 Serum values exceeding times the normal range usually indicate malignancy



পপুলার ডায়াগনস্টিক সেন্টার লিঃ
POPULAR DIAGNOSTIC CENTRE LTD.
 House # 16, Road # 2, Dhanmondi-11
 HOTLINE: 09613 787901, E-mail: info@popular.com

Thaka-1208
 popular@popular.com

ca. Rectum
 Paid
 25.07.16

Ref. to Dept. of Oncology, SOMCH
JALALABAD RAGIB-RABEYA MEDICAL COLLEGE HOSPITAL
 Ragib-Rabeya Medical College Road, Pathantula, Sylhet.

SL - 663

DISCHARGE CERTIFICATE

MRO. Nipa

This is to certify that

Age 58 years

Reg No 9887

Father's/Husband's Name MD. Mokbul Hossain

Mother's Name

Address Raynagon, Sylhet

was treated in this hospital in the department of Surgery Unit - II

Ward No 303 Bed/Cabin No 22-05-2016

to 06.06.16 under the supervision of Prof. of Surgery Unit - II

the patient was diagnosed as a
case of ca. Rectum

COUNTERSIGNED

Date

[Signature]
 Signature of Asst. Registrar / DRD

Date 06/06/16

N.B. Please preserve this certificate with care for future reference. This Certificate is necessary for your future treatment here in this hospital or other medical centers.



Bangabandhu Sheikh Mujib Medical University

Shahbag, Dhaka-1000, Bangladesh.

BSMMU HOSPITAL

DISCHARGE SUMMARY

Department: Gynaecology

Unit: Full

Ward: 6/A

Bed: 54F-46

Name: Mrs. Nipa Hossain Age: 38 years F. PIN: 219/1

Mailing Address: Sylhet - Roygon, 1st Refutant Mirabgon

Mobile No: 01716411705

Unit Head: Prof. Shahadat Hossain

Date of Admission: 04.07.17

Date of Discharge: 25.07.17

Principal Diagnosis: CCA Rerum involving post vaginal canal
& No. Metastatic prostate

Other Diagnoses:

Procedure(s) / Operation Performed

Biopsy from rectal mass
1st party differentiated carcinoma
(24.07.17)

☒ Discharged to home ☐ Referred to other department ☐ Referred to other hospital

[Signature]

[Signature]
In Charge
Department of Surgery
BSMMU Hospital

My ma...successfully done 5th step.just wait last step after one week if all reports and body condition will be fine...she fight with cancer last 4 years..plz pray her ...





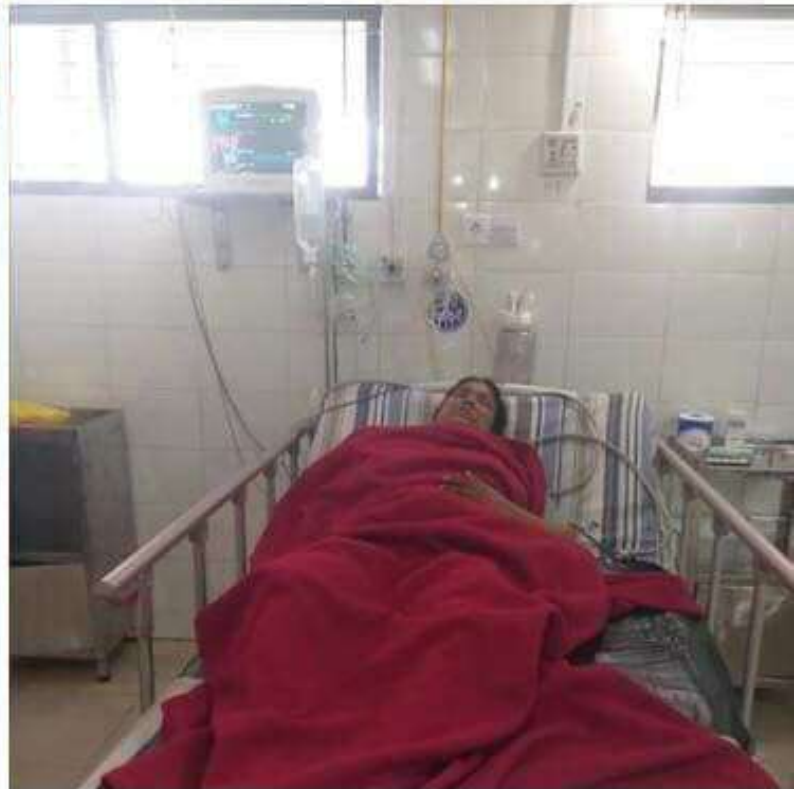

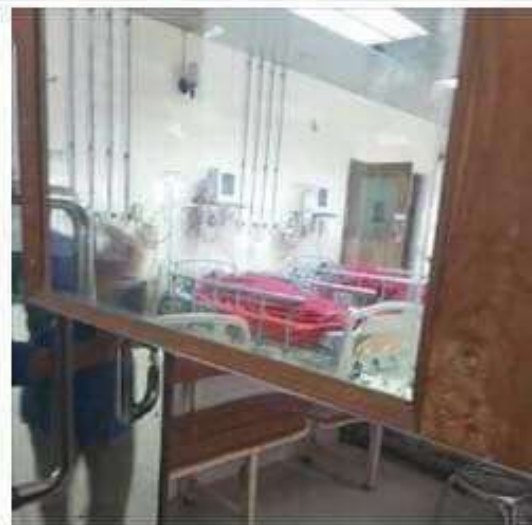

পপুলার ডায়াগনস্টিক সেন্টার লিঃ POPULAR DIAGNOSTIC CENTRE LTD.

House # 16, Road # 2, Dhanmondi R/A, Dhaka-1205
HOTLINE : 09613 787801, E-mail : info@populardiagnostic.com, Web : www.populardiagnostic.com

LABORATORY SERVICES

Patient Name
MRD
Age/Gender
Referred By

Mrs. Nipa
100487896
40 Yrs/Female
INDRANIL KHAN, MBBS, MD

Lab No
Sample Date
Receiving Date
Report Date
Report Status

1088150
08/02/2020 11:59AM
08/02/2020 12:49PM
08/02/2020 2:41PM
Final



Test Name	Result	Unit	Reference Range
HAEMATOLOGY			
Sample: WHOLE BLOOD			
CBC, ESR			
Total Count	9.59	K / μ L	4.00 - 10.00
White Blood Cells	8.25	K / μ L	2.00 - 7.00
Neutrophils	0.67	K / μ L	1.00 - 3.00
Lymphocyte	0.58	K / μ L	0.20 - 1.00
Monocyte	0.10	K / μ L	0.02 - 0.50
Eosinophil			
Differential Leucocyte Count			
Neutrophil%	86	%	40.00 - 80.00
Lymphocyte%	07	%	20.00 - 40.00
Monocyte%	06	%	2.00 - 10.00
Eosinophil%	01	%	1.00 - 6.00
Basophil%	00	%	<1-2
Red Blood Cells	3.85	million/ μ L	3.80 - 4.80
Haemoglobin	→ 11.20	g/dL	12.00 - 15.00
HCT	→ 34.20	%	34.80 - 45.00
MCV	88.8	fL	79 - 96
MCH	29.1	pg	26 - 33
MCHC	32.7	g/dL	32 - 36
RDW-CV(%)	14.8	%	11 - 15
Platelets	→ 695	K / μ L	150 - 410
MPV	8.40	fL	6.30 - 9.10
PCT	0.59	%	
PDW	7.8	fL	
ESR	→ 120	mm/hr	0 - 15

Dr. Mohammed Mustafizur R.
MBBS(Dhaka), MD (BSMMU)
Associate Professor, Popular